Centro Veterinário Vila Mariana

Eletrocardiograma

Identificação

Identificação: ---
Data: 22/09/2026 11:23:55
Peso: 0,0 kg
Paciente: Pepa
Idade: 15 anos e 8 meses
Sexo: Macho
Espécie: Cão
Raça: Sem raça definida (SRD)
Proprietário: Luiz Antonio Caniza
Solicitante: ---

Parâmetros Observados

FC Média: 131 bpm
Duração de P: 39.4 ms
Duração de QRS: 54.41 ms
Duração de T: 71.29 ms
Intervalo QT: 191.37 ms
Segmento ST: 65.67 ms
Amplitude de P: 0.35 mV
Amplitude de R: 0.97 mV
Amplitude de S: -0.15 mV
Amplitude de T: -0.48 mV
Eixo P: 65.38 °
Eixo QRS: 46.79 °

Comentários

Avaliação realizada em derivação DII (sensibilidade , 50mm/s)

- Segmento ST com aspecto normal.
- Onda T negativa, maior que 25% de R

Conclusões

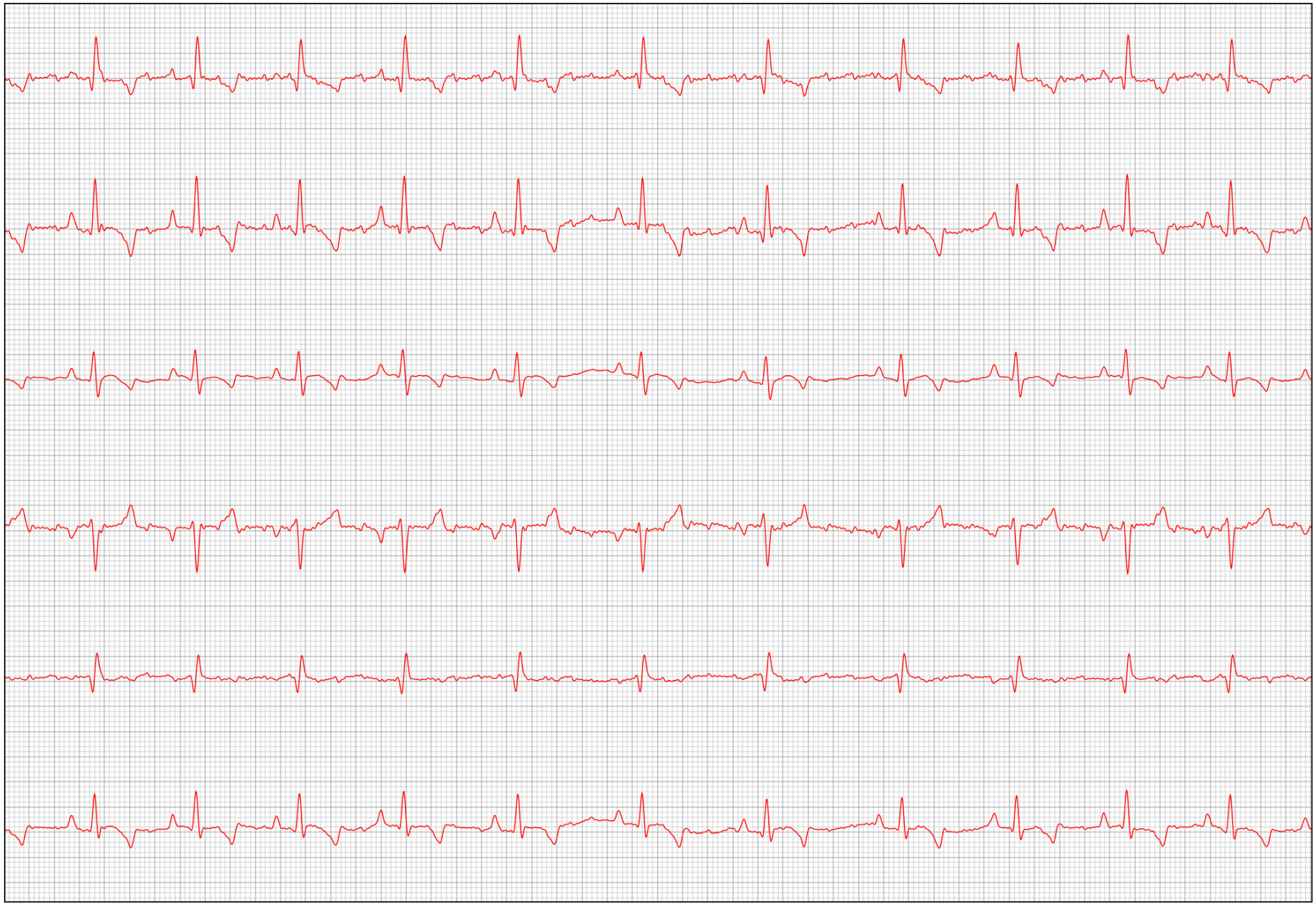
Arritmia Sinusal.
Alteração inespecífico de repolarizacao ventricular.

* Exame realizado de forma remota, apresentando qualidade técnica satisfatória.

wesley santos freitas carrega
CRMV: 45405

Assinado eletronicamente por:

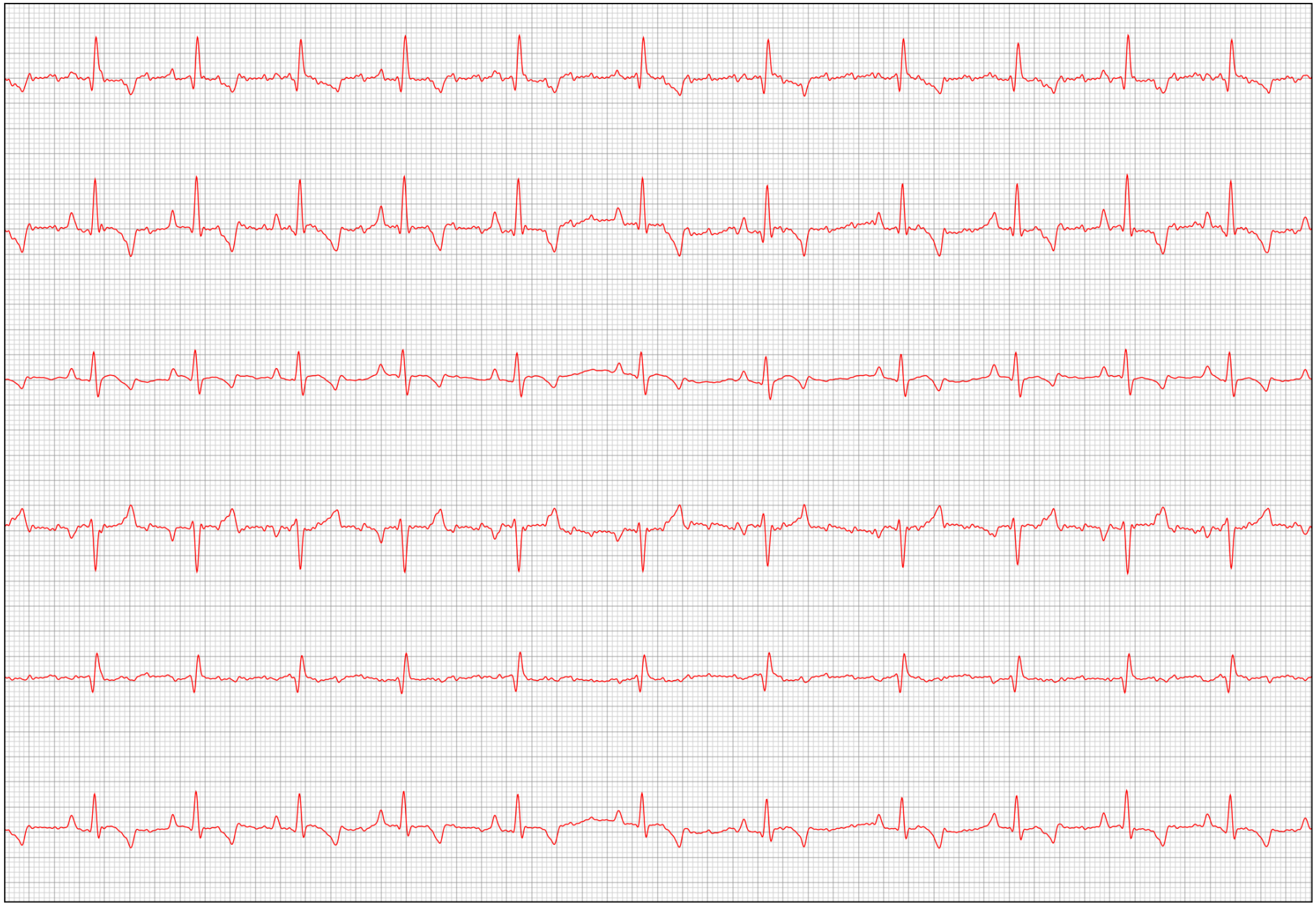
Exame: Pepa, M, Cão, Sem raça definida (SRD) - 22/09/2026 11:23:55 - 50 mm/s 10 mm/mV (N)



29 de set. de 2026

InPulse - *Animal Health*

Exame: Pepa, M, Cão, Sem raça definida (SRD) - 22/09/2026 11:23:55 - 50 mm/s 10 mm/mV (N)



29 de set. de 2026

InPulse - *Animal Health*